

IMAGEN EN LA PRÁCTICA CLÍNICA

Trombolismo pulmonar masivo

Carlos Alvarado Galvez*

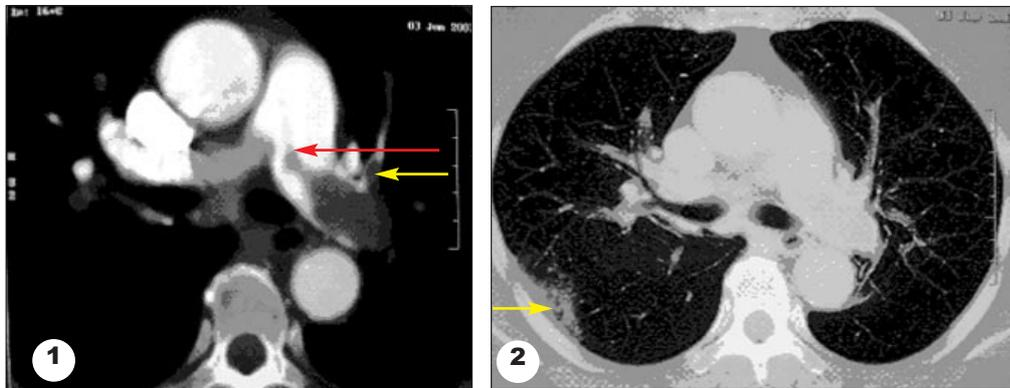

Figura No. 1. Tomografía axial computarizada de alta resolución de una paciente de 56 años con sospecha clínica de Tromboembolia Pulmonar. La flecha roja señala en émbolo en la arteria pulmonar izquierda, con imagen en cola de ratón extendiéndose hacia la arteria lobar superior (flecha amarilla).

Figura No. 2. Ventana para pulmón, donde se observa infarto pulmonar periférico en forma de cuña.

* Neumólogo. Instituto Nacional del Tórax, Tegucigalpa, Honduras.
Dirigir correspondencia a: alvagalvezg@yahoo.com

*Se invita a los colegas a enviar su colaboración a esta sección
de la Revista Médica Hondureña*