Derrame Pleural Bilateral en Paciente Pediátrico con Dengue Hemorrágico (Síndrome de Shock por Dengue)

Dr. José Samra**, Dr. Jorge Melendez*



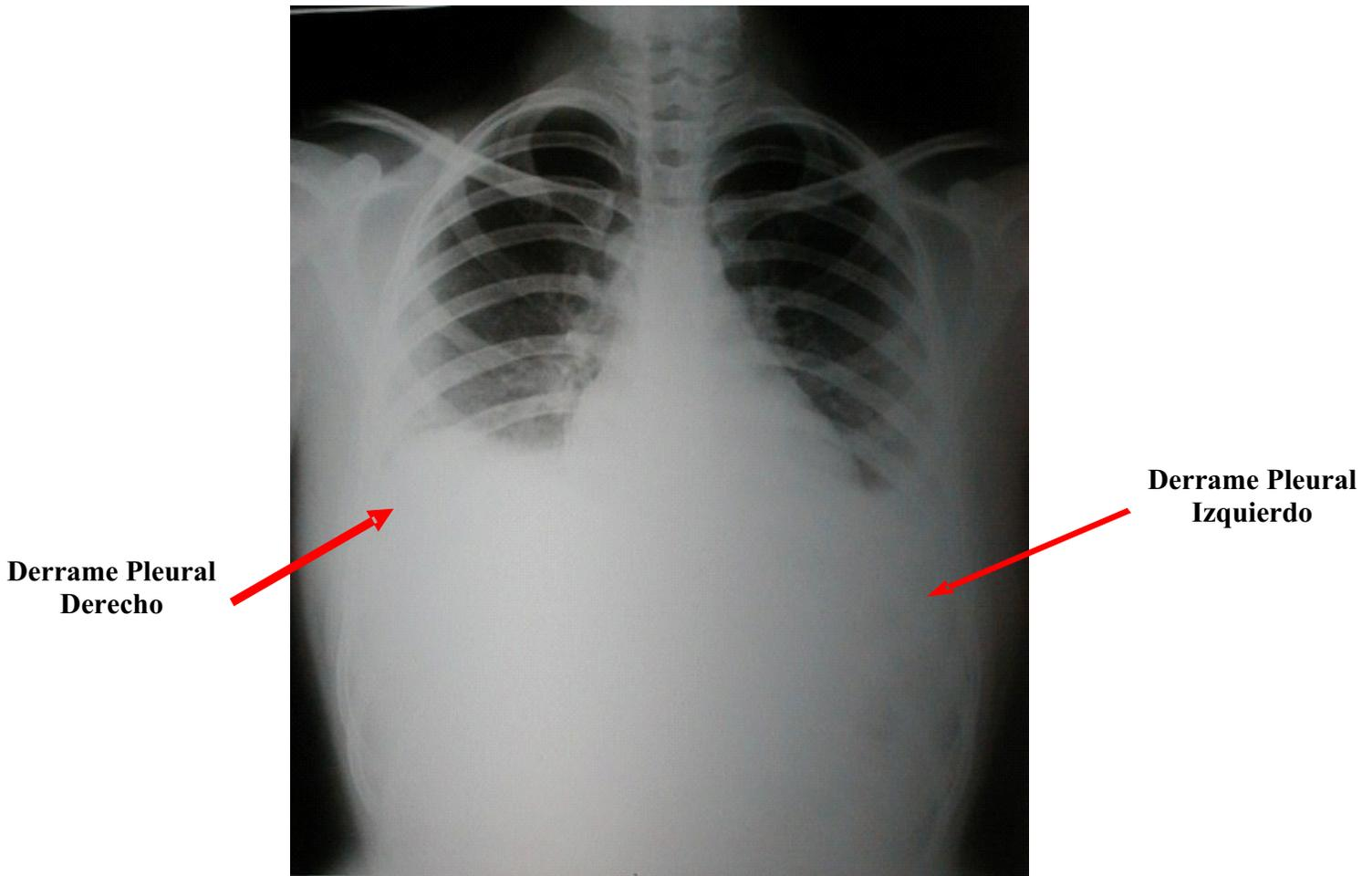

Paciente masculino, 10 años de edad, con número de expediente # 1763454, procedente de Comayagua e ingresado en la unidad de Dengue en el mes de Septiembre del 2003. Su condición clínica fue bastante y se diagnosticó como Síndrome de Shock por Dengue. Podemos observar en la fotografía, el derrame pleural bilateral (derecho e izquierdo), que formaba parte de la

poliserositis que el paciente presentaba. Este derrame desapareció 96 horas después, sin necesidad de ser evacuado. El paciente presentaba además colecistitis acalculosa y ascitis. Su evolución fue satisfactoria y sin complicaciones. Solamente 1 de cada 100 pacientes con Dengue Hemorrágico hacen derrame pleural bilateral.