Dr, Fernando Tomé A.

Dr. Alberto C. Bendeck N.

Nº 1:



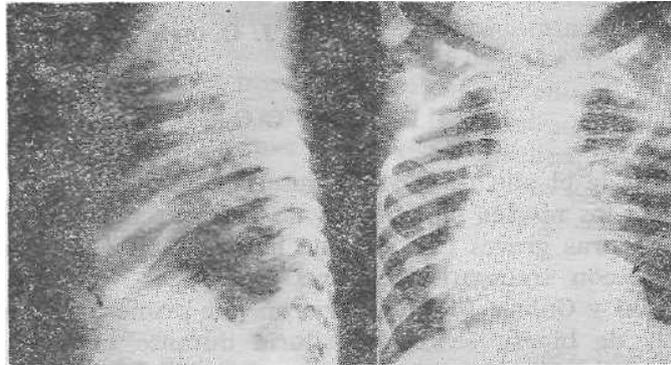

Paciente masculino de 22 meses de edad, que ingresa al hospital por dolor abdominal recurrente, por lo cual se toma radiografía simple de tórax y abdomen.



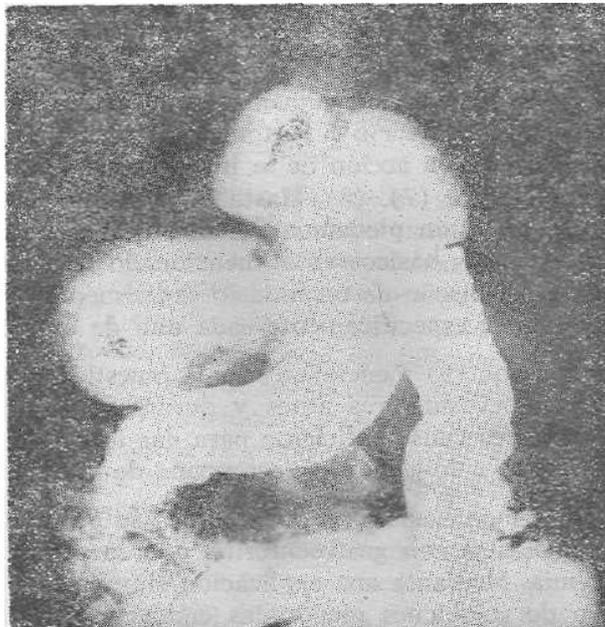

Nº 2:

El mismo paciente, al que se le practica enema de bario (incidencia postero-anterior).

(Respuesta en la página 668).