

Siameses Toraco-onfalópago

Thoraco-omphalopagus Twins

Nelson Rodríguez Paz*, Gabriela María Rivera Vega**, Reenie Helena Pineda Villeda***



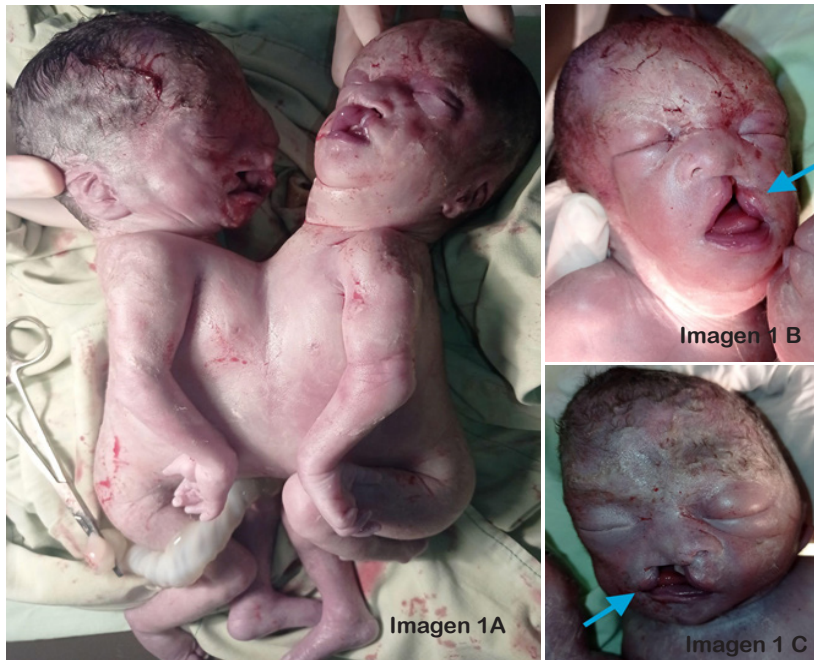

Antecedentes Maternos: Primigesta de 18 años de edad, sin antecedentes patológicos o ginecoobstétricos, sin control prenatal con ultrasonido a las 34.3 semanas de embarazo reportando un latido cardíaco, imagen fetal en espejo, con peso de 2,919 gramos.

Gemelos siameses: Teorías de desarrollo: Fisión parcial (Durante el día 15-17 de gestación, gemelos monocoriónico-monoamnióticos presentan separación incompleta de disco embrionario bilaminar) y fusión secundaria (Embriones independientes con posterior unión).¹ Toraco-onfalópagos: Gemelos siameses más comunes, frecuencia de 28%.² Se caracterizan por un corazón complejo con aporte simétrico entre gemelos. Además, presentan

Recién nacidos gemelares toraco-onfalópagos de 33 semanas de gestación por Capurro. (Figura 1A) Ambos con labio leporino y paladar hendido. (Figura 1B y 1C).

Nacen en el Hospital Mario Catarino Rivas vía cesárea, de embarazo monocorial, mono amniótico, vivos, ambos de sexo masculino, cordón umbilical único con 2 arterias, 1 vena. Mensuración total: 3,040 gramos, perímetro torácico 41.5 cm, perímetro abdominal 43 cm, perímetro cefálico 29 cm. Evaluación inicial: frecuencia cardíaca única menor a 60 latidos por minuto, respiración irregular superficial, tono muscular flácido, reflejos ausentes, pálidos. Fallecen por parada cardiorrespiratoria a los 18 minutos de vida.

hígado, diafragma e intestinos proximales unidos. Pronóstico: Rara vez son candidatos para cirugía por afectación cardíaca.¹

Referencias Bibliográficas

1. Boer L, Schepens A, Oostra R. Two is a crowd. *Clinical Anatomy* [Internet]. 2019. [citado 19 abril 2022]; 32(5): 722–741. Disponible en: <https://onlinelibrary.wiley.com/doi/pdfdirect/10.1002/ca.23387>
2. Rafay-Afzal A, Montero F. Conjoined Twins. *National Library of Medicine* [Internet]. 2021. [citado 20 abril 2022]; 2022 Enero-. Disponible en: <https://www.ncbi.nlm.nih.gov/books/NBK560839/>

*Médico Especialista Pediatra HNMCR.

**Médico Residente de Primer año de Pediatría HNMCR.

***Médico Interno de Pediatría HNMCR.

Fecha de entrega: 30/07/2021

Fecha de aprobado 17/08/2021

Dirigir correspondencia a: gamarive2306@gmail.com

La imagen no ha sido editada electrónicamente.